



Příprava rohovky pro transplantaci: historie, současnost, budoucnost

Kateřina Jirsová

**Příprava rohovky pro transplantaci:
historie, současnost, budoucnost**

Mgr. Kateřina Jirsová, Ph.D.

Recenzent:
prof. MUDr. Martin Filipec, CSc.

Redakce Jana Jindrová
Grafická úprava Kateřina Řezáčová
Vydání první

© Univerzita Karlova v Praze, 2013
© Kateřina Jirsová, 2013

ISBN 978-80-246-2364-1
ISBN 978-80-246-2475-4 (online : pdf)



Univerzita Karlova v Praze
Nakladatelství Karolinum 2014

<http://www.cupress.cuni.cz>

Obsah

Seznam zkratk.....	7
Předmluva.....	9
1. Úvod	11
1.1 Rohovka, anatomie, funkce.....	11
1.1.1 Epitel rohovky.....	12
1.1.2 Bazální membrána epitelu.....	13
1.1.3 Bowmanova vrstva.....	14
1.1.4 Stroma	15
1.1.5 Descemetova membrána	17
1.1.6 Endotel	17
1.1.7 Transparence rohovky.....	21
1.1.8 Výživa rohovky.....	22
1.1.9 Antigen prezentující buňky, vaskulární a lymfatické zásobení rohovky, imunologické a angiologické privilegium	23
1.1.10 Inervace rohovky.....	24
2. Historie uchování rohovek pro transplantační účely, transplantace rohovky.....	26
2.1 Starověk a středověk: Idey a jejich zapomenutí	26
2.2 18. a 19. století: Pokusy a zklamání	26
2.3 1900–1930: Období prvních úspěšných keratoplastik, hledání podmínek pro uchování rohovky k transplantaci.....	28
2.4 1930–1950: Standardizace transplantačních postupů, vznik první oční banky	31
2.5 1950–2000: Zvýšení počtu očních bank, zmrazování, hypotermie a tkáňové kultury pro uchování rohovek.....	33
2.6 21. století: Příprava a transplantace rohovkových lamel, umělé rohovky a rohovky ze syntetických materiálů	35
3. Oční bankovníctví v České republice: role, legislativa, odborné asociace	41
4. Zpracování rohovky pro transplantační účely	43
4.1 Odběr tkáně, kritéria a kontraindikace dárcovství.....	43
4.2 Sérologické a virologické vyšetření dárce, riziko přenosu infekce, typizace tkáně	46
4.3 Makroskopické hodnocení a hodnocení bulbu na šterbinové lampě	47
4.4 Dekontaminace bulbu.....	49
4.5 Preparace korneosklerálního terče.....	50
4.6 Uchování rohovek pro transplantační účely	50
4.6.1 Uchování rohovek v hypotermických podmínkách.....	51
4.6.2 Uchování rohovek metodou tkáňových kultur	54

4.7	Mikroskopické hodnocení rohovky	59
4.7.1	Zrcadlová mikroskopie.....	59
4.7.2	Světelná mikroskopie	61
4.7.3	Hodnocení endotelu a jeho patologie	63
4.7.4	Hodnocení stromatu a jeho patologie.....	69
4.7.5	Hodnocení epitelu	70
4.8	Výběr rohovky pro transplantaci.....	71
4.9	Přežívání štěpu po transplantaci	71
4.10	Nežádoucí potransplantační reakce související s kvalitou štěpu	73
5.	Trendy, budoucnost přípravy rohovky pro transplantaci.....	75
5.1	Vitrifikace tkání	75
5.2	Aktivace proliferace endotelu, inhibice odumírání endotelu.....	76
5.3	Příprava biosyntetických rohovek	77
6.	Atlas světelné mikroskopie rohovky	78
7.	Literatura.....	146

Seznam zkratek

6A	hexagonalita (kvalitativní parametr endotelu rohovky)
ACAID	deviace imunitní odpovědi na antigeny injikované do přední komory oka (anterior chamber immune associated deviation)
AIDS	syndrom získané imunodeficiency (acquired immunodeficiency syndrome)
anti-HBc	protilátka proti jádrovému antigenu viru hepatitidy B
anti-HBs	protilátka proti povrchovému antigenu viru hepatitidy B
APC	buňky prezentující antigen (antigen presenting cells)
ATP	adenosintrifosfát
BM	bazální membrána
BME	bazální membrána epitelu
BSS	balanced salt solution (vyvážený solný roztok)
CD	soubor povrchových znaků na buňkách (cluster of differentiation)
CV	koeficient variace plochy buňky (coefficient of variation)
DC	mrtvé buňky (dead cells)
%DC	procentuální zastoupení mrtvých buněk (% of dead cells)
DM	Descemetova membrána
DMSO	dimetylsulfoxid
EBAA	Eye Bank Association of America (Americká asociace očních bank)
ECD	hustota (denzita) buněk endotelu (endothelial cell density)
ECM	extracelulární matrix
EEBA	European Eye Bank Association (Evropská asociace očních bank)
ELAM	adhezni molekula leukocytů
FK	fázový kontrast světelné mikroskopie
FNKV	Fakultní nemocnice Královské Vinohrady
GAG	glykosaminoglykany
HBsAg	povrchový antigen hepatitidy B (hepatitis B surface antigen)
HCV	virus hepatitidy C (hepatitis C virus)
HEPES	N-2-hydroxyetylpiperazin-N'-2-etansulfonová kyselina
HIV	virus lidské imunodeficiency (human immunodeficiency virus)
HLA-DR	antigeny lidských leukocytů (human leukocyte antigens) II. třídy
IAP	imunologické a angiologické privilegium
ICAM 1	intercelulární adhezni molekula 1 (intracellular adhesion molecule 1)
NCAM	adhezni molekula nervových buněk (neural cell adhesion molecule)
Obr. A	obrázky uvedené v kap. 6 Atlas světelné mikroskopie rohovky
OTB	Oční tkáňová banka
PBS	fosfátový pufr (phosphate buffered saline)
PECAM (CD31)	adhezni molekula trombocytů (platelet endothelial cell adhesion molecule)
PLK	zadní lamelární transplantace (posterior lamellar keratoplasty)
PVP jód	polyvinylpyrrolidon jód

SP	světélé pole světelné mikroskopie
SÚKL	Státní ústav pro kontrolu léčiv
TGF- β	transformující růstový faktor beta
TK	tkáňové kultury
VFN	Všeobecná fakultní nemocnice v Praze
VCAM	adhezní molekula vaskulárních buněk (vascular cell adhesive molecule)
ZLK	zadní lamelární keratoplastika

Předmluva

Při výběru námětu habilitační práce jsem se rozhodla zpracovat téma, kterým se zabývám rutinně i experimentálně více než deset let – přípravou rohovek pro transplantační účely metodou tkáňových kultur.

V práci jsou předloženy základní údaje o vlastnostech a funkci rohovky, uvedeny historické mezníky přípravy rohovky pro transplantaci. Podrobně jsou popsány současné metody přípravy rohovky i trendy v očním bankovníctví. Vzhledem k podrobnému popisu přípravy tkáně a rozsáhlé obrazové dokumentaci je tato práce koncipována i jako příručka pro pracovníky v očním bankovníctví.

Zásadním výstupem práce je obrazová dokumentace ze světelné mikroskopie rohovky, která vznikala v letech 2001–2011 na pracovišti Oční tkáňové banky Všeobecné fakultní nemocnice v Praze a 1. lékařské fakulty Univerzity Karlovy. Za poskytnutí patologických explantátů rohovek děkuji pracovníkům Oční kliniky VFN v Praze a 1. LF UK.

Děkuji svým dlouholetým kolegům a přátelům: MUDr. Vierce Veselý, doc. RNDr. Ivo Brettschneiderovi, CSc., a prof. MUDr. Martinu Filipcovi, CSc., kteří se na vzniku této práci přímo či nepřímo podíleli. Zvláštní poděkování patří všem mým kolegům, kteří spolupracovali na snímání fotografií uvedených v obrazové části této práce, zejména Kláře Kopecké, Jaroslavě Kortusové, MUDr. Ivaně Krabcové, Mgr. Denise Zlacké, PhD., a MUDr. Arefovi Al-Fakimu.

1. Úvod

1.1 Rohovka – anatomie a funkce

Nejvíce informací o vnějším světě (asi 80 %) přijímá zdravý člověk zrakem. Vstupní branou pro světelné paprsky je rohovka. Při průchodu rohovkou a následně čočkou se paprsky ohýbají a lámou (refrakce). Na sítnici v zadní části oka se světelná energie přeměňuje na energii elektrickou a chemickou, vznikající signály jsou přenášeny optickým nervem do mozku, kde jsou analyzovány a zpracovány v obraz. Rohovka spolu se sklérou tvoří vnější obal oka (obr. 1), podílí se na udržení jeho tvaru a ochraně vnitřních částí před mechanickým poškozením či vstupem infekce.



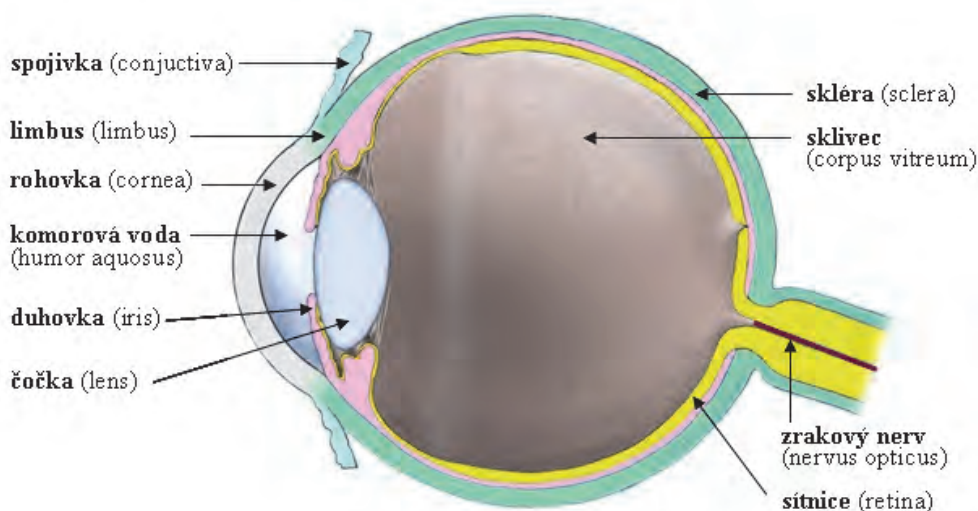

Obr. 1. Řez lidským okem – schéma (kresba: akad. mal. I. Helekal, archiv autorky)

Integrita a funkčnost rohovky jsou pro zachování neporušeného zraku nezbytné. Rohovka je avaskulární průsvitná tkáň, má asi 43 dioptrií a je nejsilnější čočkou oka. Hlavní funkcí rohovky je umožnit průchod světelných paprsků do vnitřní části oka (Nishida, 2005). Na světě je 45 milionů slepých lidí; výrazně poškozeným viděním trpí více než 135 milionů lidí, řada z nich i v důsledku ztráty transparency rohovky (Witcher et al., 2001).

Průměrná velikost rohovky je 11–12 mm horizontálně, 9–11 mm vertikálně, tloušťka dosahuje v centru asi 0,5 mm a směrem k okrajům pozvolna zesiluje. Rohovka se skládá ze šesti vrstev: epitelu, jeho bazální membrány, Bowmanovy vrstvy, stromatu, Descemetovy membrány a endotelu (Mishima, 1982; Nishida, 2005) (obr. 2).



Obr. 2. Řez lidskou rohovkou – znázornění jednotlivých vrstev rohovky (kresba: akad. mal. I. Helekal, archiv autorky)

1.1.1 Epitel rohovky

Epitel tvoří vnější část rohovky a je složen z 5–6 vrstev buněk. Pod 2–3 řadami polygonálních plochých buněk (obr. A1) se nacházejí 2–3 řady buněk kubických (obr. A2) a na bazální membránu nasedá vrstva bazálních cylindrických buněk. Epitel vzniká z povrchové vrstvy optického pohárku – z ektodermu (Barishak, 1992).

Hlavní funkcí epitelu je ochrana vnějšího povrchu oka před mechanickým poškozením a vstupem infekce do vnitřní části oka. Společně se slzným filmem udržuje hladkost povrchu oka (Nishida, 2005).

Povrchové buňky jsou terminálně diferencované a jsou pokryty mikrokly. Proteoglykany a glykoproteiny zakotvené v plazmatické membráně těchto buněk nesou oligosacharidové zbytky, které vytvářejí ochranný a povrch zvlhčující **glykokalyx**. Glykokalyx se podílí i na udržení stability slzného filmu. Ploché povrchové buňky jsou spojeny desmozomy (macula adherens) a těsnými spoji (tight junction, zonula occludens), které brání průchodu kapaliny mezi buňkami a do nitra rohovky. **Kubické buňky** jsou bohaté na tonofilamenta, především cytokeratiny. Jsou spojeny desmozómy a mezerovými spoji (gap junction, nexus), které umožňují rychlý průnik malých rozpustných molekul a iontů. **Bazální cylindrické buňky** mají hojně organel, jádro se nachází v jejich apikální části. Sousední buňky jsou spojeny desmozómy, mezerovými (gap junction) a adhezními spoji (zonula adherens). Jako jediné z epitelových buněk rohovky jsou bazální buňky schopny proliferace (Chang et al., 2008; Dua et al., 2009). Dělicí

buňky se vyvíjejí v buňky kubické, dále se diferencují a putují k povrchu epitelu, kde se mění v ploché buňky. Odumírající buňky se odlupují z povrchu epitelu do slzného filmu a jsou odplavovány slzami. Obnova rohovkového epitelu trvá asi 5–6 dní (Hanna et al., 1961). Epitel rohovky se zejména při rozsáhlejším poškození obnovuje i na základě dělení kmenových buněk, nacházejících se v oblasti limbu, který tvoří rozhraní mezi rohovkou a sklérou (obr. A10–A12). Tyto buňky za současné diferenciace putují na místo poškození epitelu rohovky (Davanger a Evenson, 1971; Lehrer et al., 1998).

Povrch epitelu je pokryt **slzným filmem**, který rohovku chrání před dehydratací, zajišťuje hladkost jejího povrchu, podílí se na zásobení rohovky kyslíkem a živinami i na ochraně před infekcí. Skládá se ze tří vrstev: vnitřního glykokalyxu z hydrofilních mucinů vázaných v epitelových buňkách, dále z vodní vrstvy tvořené rozpustnými muciny i baktericidními proteiny, a z vnější lipidové vrstvy produkované meibomovými žlázami (Gipson, 2007). Zejména v periferii epitelu se vyskytují **Langerhansovy buňky**, které se podílejí na imunitní ochraně rohovky. V epitelu se také nacházejí četná nervová zakončení.

Patologické stavy epitelu rohovky (eroze či absence epitelu, dystrofie epitelu rohovky) nemusí být vzhledem k poměrně rychlé obnově epitelu z oblasti limbu příjemce překážkou v použití tkáně k transplantaci. Naopak, léčba pacientů s epitelovými a subepitelovými dystrofiemi rohovky transplantací nebývá většinou úspěšná (shrnuto v Lišková a Jirsová, 2012). Porušení epitelu příjemcovy rohovky či spojivky (například u pacientů po poleptání, pacientů s virovou keratitidou, se syndromem suchého oka, Stevensovým-Johnsonovým či Leylovým syndromem) je jedním z faktorů, které negativně ovlivňují přihojení a přežívání štěpu (Maguire et al., 1994).

1.1.2 Bazální membrána epitelu

Bazální membrána epitelu je asi 40–60 nm tlustá a skládá se ze dvou vrstev rozlišitelných pomocí elektronové mikroskopie: světlé (lamina lucida) a denzní (lamina densa) (obr. 3).

Bazální membrána epitelu je produktem buněk epitelu, obsahuje především kolagen IV, řetězce $\alpha 1$ – $\alpha 6$ (Ljubimov et al., 1995; Kabosova et al., 2007), VII, XII a XVIII (Wessel et al., 1997; Lin et al., 2001; Maatta et al., 2006), laminin (I a V), fibronektin, fibrin a nidogen (Ljubimov et al., 1995). Kolagen IV je stavebním proteinem. Kolagen VII, který tvoří extracelulární fibrily, se vazbou na hemidesmozómy podílí na ukotvení buněk epitelu k bazální membráně. Kolageny IV a XII, vyskytující se v bazální membráně epitelu a zároveň chybějící v bazální membráně limbu, zajišťují vytvoření rozhraní mezi rohovkou a spojivkou (Ljubimov et al., 1995; Wessel et al., 1997). Bazální membrána epitelu, stejně jako jiné bazální membrány, ovlivňuje adhezi, migraci, diferenciaci a přenos signálu mezi buňkami (shrnuto v LeBleu et al., 2007). Bazální membrána epitelu udržuje polaritu epitelových buněk a je důležitá pro hojení. Zvýšená sekrece fibronektinu stimuluje migraci epitelových buněk na poškozené místo. Po poškození (jsou-li zachovány epitelové buňky) bazální membrána regeneruje.



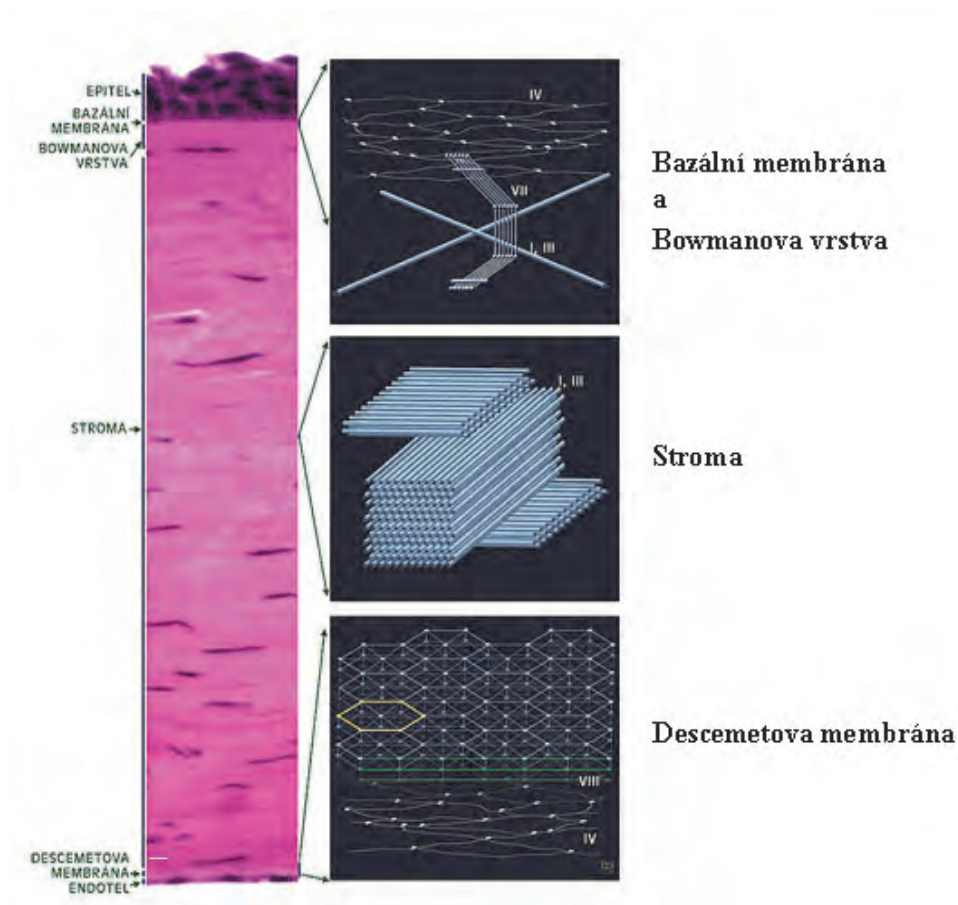

Obr. 3. Řez rohovkou: znázornění nebuněčných struktur rohovky; kolageny přítomné v jednotlivých vrstvách jsou popsány římskými číslicemi, detailní popis je v textu (upraveno podle Jirsová et al., 2008, kresba akad. mal. I. Helekal, archiv autorky)

1.1.3 Bowmanova vrstva

Bowmanova vrstva se nachází mezi bazální membránou epitelu a stromatem. Tvoří ji extracelulární matrix. Je nebuněčná, asi 12 μm silná, její stavební komponenty jsou produkovány keratocyty stromatu, během embryonálního vývoje se na jejím vzniku podílejí i buňky epitelu. Formuje se mezi 13. a 19. týdnem těhotenství (Komai a Ushiki, 1991). Skládá se především z proteoglykanů a z kolagenů I, III, V a VII, které na rozdíl od stromatu nejsou uspořádány do lamel (obr. 3) (Tisdale et al., 1988; Marshall et al., 1991a, 1991b; Beuerman a Pedroza, 1996). Ze všech vrstev rohovky se v Bowmanově vrstvě nachází nejvyšší koncentrace proteinu TGFBI (dříve keratoepitelin). Mutace v genu pro tento protein jsou podkladem pro řadu rohovkových dystrofií (shrnutí v Lišková a Jirsová, 2012).

Biologická funkce Bowmanovy vrstvy není dosud plně objasněna. Zcela jistě se podílí na oddělení buněk epitelu a stromatu (především chemotakticky odděluje protichůdné systémy epitelu a stromatu) a brání interakcím mezi těmito vrstvami (Wilson et al., 2000). Ze stromatu pronikající kolagenní vlákna zvyšují pevnost Bowmanovy vrstvy, která napomáhá stabilizaci

tvaru vnější části rohovky (Kobayashi et al., 2006). Po poškození neregeneruje, nebo jen velmi pomalu a strukturálně odlišně od původní Bowmanovy vrstvy.

Mezi patologické stavy postihující Bowmanovu vrstvu patří Reisova-Bücklersova dystrofie a Thielova-Behnkeho dystrofie, pro které je typická mutace genu *TGFBI* (Zhao et al., 2007; Liskova et al., 2008). Vrozená absence Bowmanovy vrstvy je typická pro Petersovu anomálii, sklerokorneu, a osteogenesis imperfecta II. Trhliny či přerušení vrstvy doprovázejí keratokonus, nodulární Salzmannovu degeneraci či Ehlersův-Danlosův syndrom (shrnutí ve Wilson et al., 2000; shrnutí v Lišková a Jirsová, 2012). Zlomy Bowmanovy vrstvy mohou navodit subepiteliální fibrózu (fibrous pannus) u bulózní keratopatie, Fuchsovy endotelové dystrofie rohovky či u zadní polymorfní dystrofie rohovky (Ljubimov et al., 1996; Wilson a Kim, 1998; Merjava et al., 2009a).

1.1.4 Stroma

Stroma je nejsilnější vrstvou rohovky, zabírá asi 90 % její tloušťky. Je složeno především z extracelulární matrix, pouze 2–3 % objemu zabírají stromální buňky – **keratocyty**. Denzita keratocytů v rohovce je nejvyšší v předním stromatu (asi 40 000/mm³), asi do 25 % tloušťky stromatu výrazně klesá na přibližně 25 000/mm³, v zadní části stromatu se pohybuje kolem 20 000/mm³ (Patel et al., 2007).

Hlavní funkcí stromatu je udržování tvaru rohovky, udržování její fyziologické hydratace a tím i transparence (Meek et al., 2003).

Nejdůležitějšími stavebními složkami extracelulární matrix stromatu jsou kolageny, které tvoří 71 % suché hmotnosti rohovky (Newsome et al., 1981). Zastoupeny jsou především kolageny tvořící fibrily (obr. A4).

Nejhojněji je zastoupen kolagen I, který dává tkáni pevnost v tahu, kolagen V, který interakcí s kolagenem I ovlivňuje tloušťku fibril, a kolagen III, k jehož zmnožení dochází s rostoucím věkem, při hojení a zánětu (Newsome et al., 1982; Marshall et al., 1991a). Kolagenní fibrily v rohovkovém stromatu mají jednotný průměr, zhruba 23–33 nm v závislosti na metodách použitých při zpracování měřeného vzorku. Tento pro jiné tkáně neobvykle malý průměr fibril a pravidelná vzdálenost mezi nimi (20–41 nm) jsou předpokladem transparence rohovky (průměr fibril v neprůhledné sklěře se pohybuje mezi 25 a 300 nm) (Meek a Fullwood, 2001; Han et al., 2004; Miller et al., 2004; Watson a Young, 2004).

Kolagen VI vytváří v rohovce mikrofilamentární struktury a vazbou na kolagenní fibrily se pravděpodobně podílí na jejich stabilizaci a udržení konstantní vzdálenosti mezi fibrilami (Hirano et al., 1989). Kolagenní fibrily se ve stromatu rohovky skládají asi do 300 lamel paralelních s povrchem, fibrily v sousedních lamelách leží v úhlu 0–90° (viz obr. 3). Počet lamel se na hranici s limbem zvyšuje na téměř 500 (Hamada et al., 1972). Lamely tvoří pásy, které se horizontálně i vertikálně štěpí a vzájemně se protínají (Radner et al., 1998; Meek a Boote 2004). Některé lamely zasahují ze stromatu do Bowmanovy vrstvy a podílejí se na stabilizaci tvaru přední části rohovky (Bron, 2001).

Vzdálenost a orientace kolagenních fibril ve stromatu je regulována vazbou s další složkou extracelulární matrix – proteoglykany. **Proteoglykany** rohovky se skládají z proteinového jádra (dekorin, keratokan, lumikan, mimekan, biglykan) a polysacharidových řetězců tvořených z disacharidových jednotek – **glykosaminoglykanů**. Mezi hlavní proteoglykany rohovkového

stromatu patří keratan sulfát s korovým proteinem lumikanem či keratokanem, dermatan sulfát s korovým proteinem dekorinem a chondroitin sulfát (Funderburgh et al., 1998; Soriano et al., 2000). Glykosaminoglykany jsou negativně nabitě a mají schopnost vázat vodu, jejich uspořádání a zejména stupeň hydratace se významně podílejí na udržení fyziologické vzdálenosti mezi kolagenními fibrilami a celkově na hydrataci rohovky (Scott, 1998; Müller et al., 2004). Obnova kolagenu ve stromatu je pomalá, trvá 2–3 roky, jeho degradace je zajištěna enzymaticky, matrixmetaloproteinázami, především kolagenázami a želatinázami (Sivak a Fini, 2002).

Keratocyty jsou vmezeřeny mezi jednotlivými lamelami a dotýkají se svými výběžky (obr. A5). Produkují jednotlivé složky extracelulární matrix a v normální zdravé rohovce se obnovují velmi pomalu. V reakci na poškození stromatu se keratocyty aktivují, jejich fenotyp (přítomny jsou transmembránový sialomucin CD34, gangliosidový antigen 3G5 a zároveň není exprimován hladkosvalový aktin α -SMA) (obr. 4) se mění, nabývá charakteru kontraktálních myofibroblastů (exprimuje hladkosvalový aktin a homeoboxový gen zrakového systému *VSI1*), jež se významně podílejí na hojení stromatu (Stramer et al., 2004; Barbaro et al., 2006).

Kromě keratocytů se ve stromatu nacházejí různě zralé dendritické buňky, které se po transplantaci mohou přímo i nepřímo podílet na navození imunitní odpovědi (Creemers et al., 1999; Khairuddin et al., 2003; Hamrah a Dana, 2007).



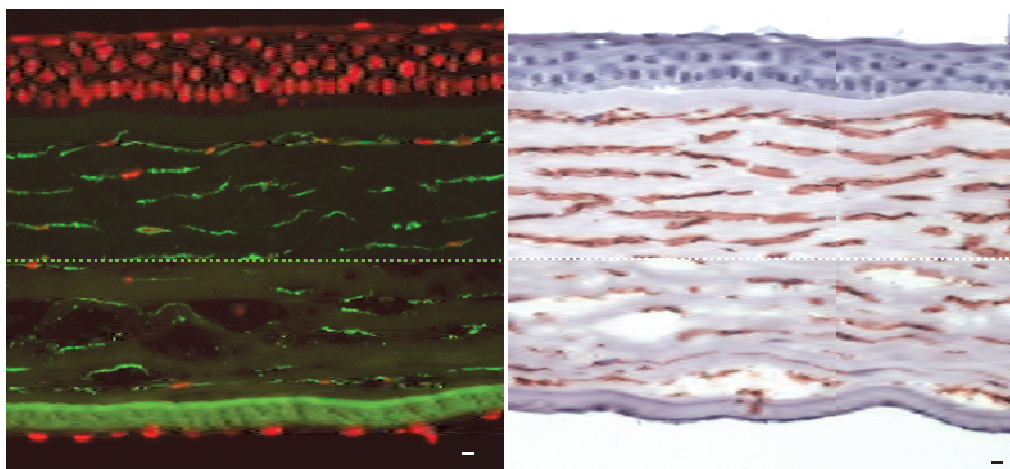

Obr. 4. Stroma rohovky. Keratocyty jsou zviditelněny detekcí transmembránového sialomucinu CD34 v nepřímé fluorescenční imunohistochemii (zelený fluorescenční signál, DNA vizualizována propidiumjodidem) a v enzymatické imunohistochemii (dobarveno hematoxylinem), měřítko 10 μ m (fotografie archiv autorky)

Z patologií, které zasahují stroma rohovky a mohou být důvodem k její transplantaci, je velmi častý keratokonus, projevující se ztenčením a vyklenutím rohovky, dále stromální dystrofie, například makulární, granulární či mřížková dystrofie rohovky (shrnuť v Aldave a Sonmez, 2007; Tan et al., 2008; Weiss et al., 2008; Lišková a Jirsová, 2012).

1.1.5 Descemetova membrána

Descemetova membrána je bazální membránou endotelu, jehož je produktem. Skládá se ze dvou morfologicky odlišných částí: asi 3 μm silné přední vrstvy formující se od 4. měsíce fetálního vývoje a části, která se utváří až po narození a během života se ztlusťuje na 8–10 μm . Kolem 70. roku je tloušťka Descemetovy membrány asi 13 μm (Wulle, 1972; Waring et al., 1974; Waring, 1982; Murphy et al. 1984a).

Přední část Descemetovy membrány vznikající během intrauterinního vývoje je vysoce uspořádaná struktura tvořená kolagenem VIII (Kenney et al., 1997). Tato vrstva je v příčném řezu uspořádaná v pruzích (anterior banded layer), podélně byla pomocí imunoelektronové mikroskopie detekována hexagonální síť (viz obr. 3) (Murphy et al. 1984a; Sawada et al., 1990). Role kolagenu VIII v Descemetově membráně není zcela objasněna. Je možné, že hexagonální matrix poskytuje strukturální oporu před tlakem komorové tekutiny. Kolagen VIII byl ve zdravých rohovkách kromě Descemetovy membrány detekován i v místě svého vzniku, tedy v buňkách endotelu (Gottsch et al., 2005).

Zadní část Descemetovy membrány, která je tvořena postnatálně sekretovaným kolagenem, se neskládá do proužků a tvoří homogenní část membrány (posterior non-banded layer) (Waring et al., 1974; Waring, 1982). Z kolagenů je zastoupen především kolagen IV, dále kolageny V, VI a XVIII. Dalšími základními složkami Descemetovy membrány jsou laminin, fibronectin a trombospondin (Newsome et al., 1981; Ben-Zvi et al., 1986; Nakayasu et al., 1986; Marshall et al., 1991b; Ljubimov et al., 1995; Maatta et al., 2006; Tamura et al., 1991; Hiscott et al., 1997; shrnuto v Jirsova et al., 2008).

V periférii rohovky se v závislosti na věku nacházejí 30–80 μm dlouhé **Hassalovy-Henleovy výběžky** Descemetovy membrány směrem do endotelu, které jsou pokryty buňkami endotelu (Svedbergh a Bill, 1972). Periferně je Descemetova membrána ohraničena **Schwalbeho linií**, která udává i rozhraní endotelu a trámčiny komorového úhlu (obráz. A8) (Klintworth a Cummings, 2007).

Descemetova membrána je odolná vůči působení matrixmetaloproteináz, citlivá je na mechanické poškození (Sawada, 1982).

K výrazným poruchám Descemetovy membrány dochází u Fuchsovy endotelové dystrofie rohovky (charakteristické je pronikání Descemetovy membrány přes endotel do přední komory za vzniku cornea gutatta), zadní polymorfni dystrofie rohovky či kongenitální hereditární endotelové dystrofie, u nichž se mění struktura a tloušťka Descemetovy membrány. Na úrovni Descemetovy membrány se formuje zadní kolagenní vrstva (posterior collagenous layer), ale mění se i složení a lokalizace kolagenů IV a VIII (Waring 1982; Gottsch et al., 2005; Merjava et al., 2009a). Podobné změny jsou typické i pro další endotelové dystrofie či nedědičná onemocnění, jako je iridokorneální endotelový syndrom (shrnutí v Aldave a Sonmez, 2007). Také při infekčních či neinfekčních ulceracích rohovky dochází k protruzi Descemetovy membrány v podobě descemetokély (Pleyer et al., 2002).

1.1.6 Endotel

Endotel rohovky je metabolicky nejaktivnější a zároveň z hlediska možného poškození nejcitlivější buněčnou vrstvou rohovky. Je tvořen jednou vrstvou polygonálních, většinou